

Het Dierenechocentrum
Dierenarts Drs. Monique Lecluijze
Baroniestraat 16
6247 EG Gronsveld (Rijckholt)
Tel:043-8523447
info@dierenechocentrum.nl
www.dierenechocentrum.nl



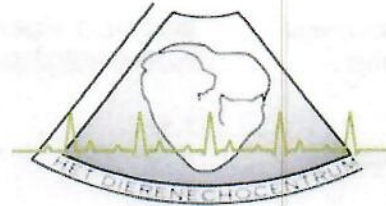

Ref nr 20-GR-0945

Betreft: Hypertrofische cardiomyopathie en Polycystic disease screening

Eigenaar: [REDACTED]
Datum: 12 oktober 2020

Hypertrofische Cardiomyopathie Screening

Ras: Maine Coon
Stamboomnaam: Saphira du Manoir Coon
Stamboeknummer: BCC MCO.180825-05
Chipnummer: 947000 000627035
Geboortedatum: 25-08-2018
Geslacht: V
Gewicht: 4,36 Kg
Vader: Les Félines du Temple d'Artémis "Johanis"
Moeder: Jaimie Lee Four C'Coon de Paepe

De onderzoeksresultaten geven slechts een momentopname weer. Een normaal onderzoek sluit niet uit dat er toch HCM of een andere hartaandoening in de toekomst kan ontstaan. Ik verklaar kennis genomen te hebben van bovenstaande en verklaar dat het onderzochte dier dezelfde is als hierboven omschreven. De uitslag mag wel/niet doorgegeven worden.

W. J. S. B.

Merk en type echoapparaat:

Sonosite Titan met een C11 sonde van 5-7.5 mHz en een C15 sonde van 2-4 mHz sonde, color en pulsed wave en continuous wave doppler.

Auscultatie: 200 sl/min, regelmatig, geen bijgeruis

Echocardiogram:

Hartfrequentie: 197 sl/min
IVSd: 0,4 cm
LVIDd: 1,7
LVPWd: 0,39
IVSs: 0,69
LVIDs: 1,06
LVPWs: 0,63
FS: 38%
LA: 1,13
AO: 1,02
LA/AO: 1,11

2-D:
IVSd: 0,44
LVWd: 0,43
LA: 1,38

Stamboeknummer: BCC MCO.180825-05
Chipnummer: 947000 000627035

V aorta: 1,32
V pulmonalis: 1,16
VmitrE: 0,94
VmitrA: 0,38
VtriE:
VtriA:

SAM = systolic anterior movement is niet aanwezig

Dynamische obstructie van de aorta is niet aanwezig

Papillairspiere: normaal van vorm en afmeting

Conclusie onderzoek: op dit moment geen aanwijzingen voor HCM of andere hartaandoening

Advies voor heronderzoek: over 1 jaar of voor een nieuwe dekking

Polycystic Kidney Disease Screening

Merk en type echoapparaat:

Sonosite Titan met een C11 sonde van 5-7.5 mHz en een L38 sonde van 5-10 mHz.

Buikpalpatie: geen bijzonderheden

Echobevindingen:

Linker nier:

Afmeting 3,71 cm, verhouding merg/cortex normaal, structuur cortex: homogeen, fijnkorrelig. Er zijn geen cystes aanwezig.

Rechter nier:

Afmeting 4,12 cm, verhouding merg/cortex normaal, structuur cortex: homogeen, fijnkorrelig. Er zijn geen cystes aanwezig.

Conclusie onderzoek:

Geen PKD aanwezig op dit moment.

Advies voor heronderzoek: over 2 jaar

Handtekening en stempel dierenarts

NET DIEREMECHOCENTRUM

DIERENARTS MONIQUE LECLUIJZE
BARONIESTRAAT 16
6247 EG GRONSVELD
TEL 043-8523447
WWW.DIEREMECHOCENTRUM.NL



Vragen en opmerkingen zijn welkom per fax, mail of telefoon.

Vriendelijke groeten

Monique Lecluijze, dierenarts